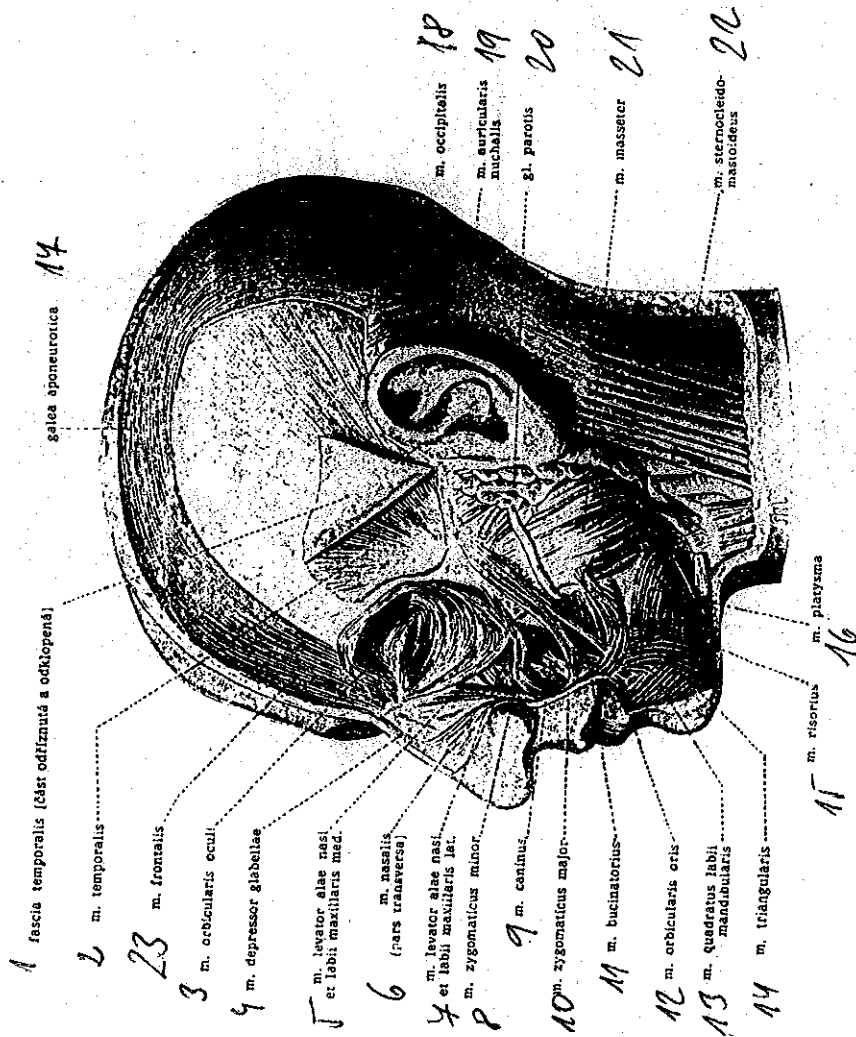


Svaly obličejové
(Zčásti podle Raubera a Kopsche.)

- 1 podvrsta spankova
- 2 sval spankový
- 3 hrubý sval oční
- 4 sval čepce studí brve nose
- 5 zdvíhač brádky nose a rtů stud
- 6 nosní sval
- 7 zdvíhač brádky nose a rtů horní čelist
- 8 lícní sval malý
- 9 sval kulatý ?
- 10 brání sval velký
- 11 sval podobný
- 12 hrubý sval rtů
- 13 zdvíhač sval rtů - dolní čelist
- 14 sval trojúhelníkový
- 15 sval smekav (bratř)
- 16 sval bránu (plochy) senky
- 17 helma vládní
- 18 sval kytny
- 19 sval nosu a úst
- 20 klasa přisavní
- 21 sval profaci
- 22 sval - bratř kost (sternum + klíční - kles)
- 23 sval - čelist

KOSTRA HLAVY, TRUPU A HORNÍ KONČETINY

- | | |
|--|---------------------------|
| 1 <i>os frontale</i> | kost čelní |
| 2 <i>os nasale</i> | kost nosní |
| 3 <i>os zygomaticum</i> | kost lícní |
| 4 <i>vertebrae cervicales</i> | obratle krční |
| 5 <i>costa prima</i> | I. žebro |
| 6 <i>clavicula</i> | kost klíční |
| 7 <i>scapula</i> | lopatka |
| 8 <i>humerus</i> | kost pažní |
| 9 <i>trochlea humeri</i> | kladka kosti pažní |
| 10 <i>capitulum humeri</i> | hlavička kosti pažní |
| 11 <i>radius</i> | kost vřetenní |
| 12 <i>ulna</i> | kost loketní |
| 13 <i>ossa carpi</i> | kůstky zápěstní |
| 14 <i>ossa metacarpalia</i> | kost zápěstní |
| 15 <i>phalanges</i> | články prstů |
| 16 <i>maxilla</i> | horní čelist |
| 17 <i>mandibula</i> | dolní čelist |
| 18 <i>manubrium sterni</i> | rukojeť kosti hrudní |
| 19 <i>processus coracoideus scapulae</i> | zobcovitý výběžek lopatky |
| 20 <i>acromion</i> | nadpažek |
| 21 <i>tuberculum maius humeri</i> | velký hrbol kosti pažní |
| 22 <i>tuberculum minus humeri</i> | malý hrbol kosti pažní |
| 23 <i>corpus sterni</i> | tělo kosti hrudní |
| 24 <i>processus xiphoideus</i> | mečovitý výběžek |
| 25 <i>costae spuriae</i> | žebra nepravá |
| 26 <i>costae liberae</i> | žebra volná |
| 27 <i>vertebrae lumbales</i> | obratle bederní |
| 28 <i>os ilium</i> | kost kyčelní |
| 29 <i>spina iliaca anterior superior</i> | přední trn kyčelní |
| 30 <i>os sacrum</i> | kost křížová |
| 31 <i>trochanter maior</i> | velký chocholík |
| 32 <i>trochanter minor</i> | malý chocholík |
| 33 <i>os ischii</i> | kost sedací |
| 34 <i>caput femoris</i> | hlavice kosti stehenní |
| 35 <i>os pubis</i> | kost stydká |
| 36 <i>os coccygis</i> | kostrč |



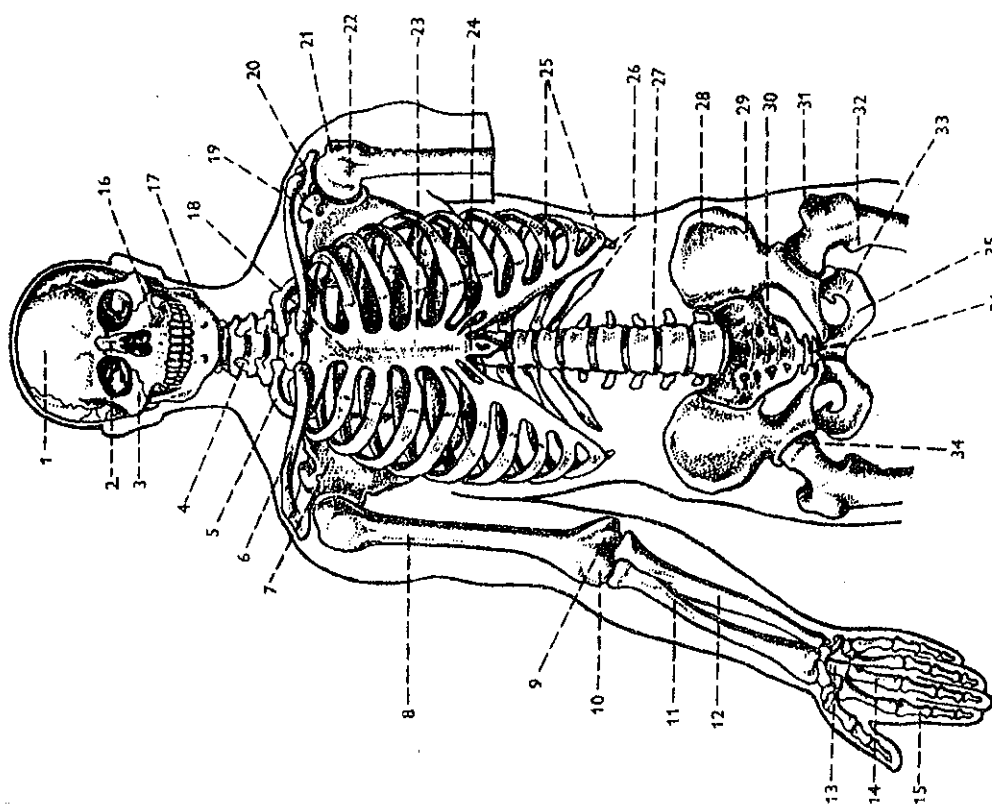

3. Kostra hlavy, trupu a horní končetiny
Podle Borovanského